

**4-6 JUNIO
2025**

**39
CONGRESO
NACIONAL
GEER**

4 JUNIO 2025
CURSO PRE-GEER
Traumatismos
Vertebrales

MADRID



LIPOMATOSIS ESPINAL EPIDURAL Y SUS REPERCUSIONES EN UN ADOLESCENTE



**HOSPITAL UNIVERSITARIO
RÍO HORTEGA**
SERVICIO DE TRAUMATOLOGÍA Y ORTOPEDIA

Sergio Valle López
Alberto Espinel Riol
Pablo Almena Rodríguez
Diego Pérez Bermejo
Alejandro Bañuelos Díaz.
Rosa María Egea Gámez

ANAMNESIS:

- Mujer de 25 años.
- Dorsalgia crónica y deformidad.
- Ap: sobrepeso.

EXAMEN FÍSICO:

- Actitud escoliótica izquierda.
- Asimetría escapular y de flancos del abdomen.
- Test Adams +.

PRUEBAS COMPLEMENTARIAS:



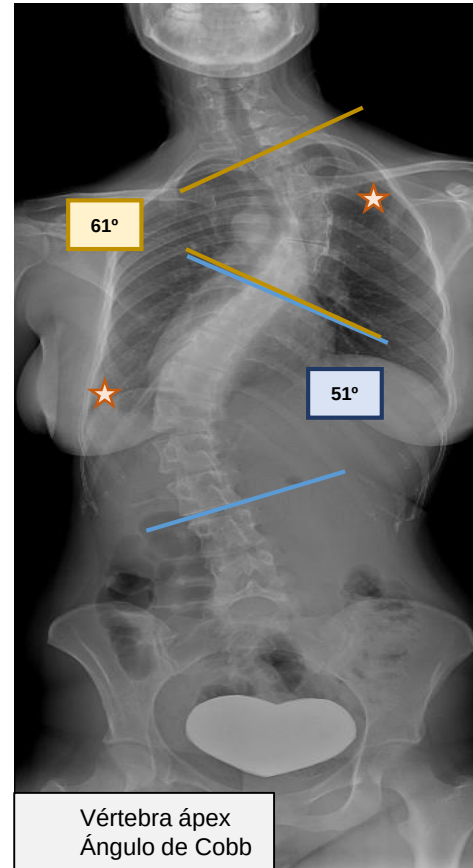

Telerradiografía raquis.



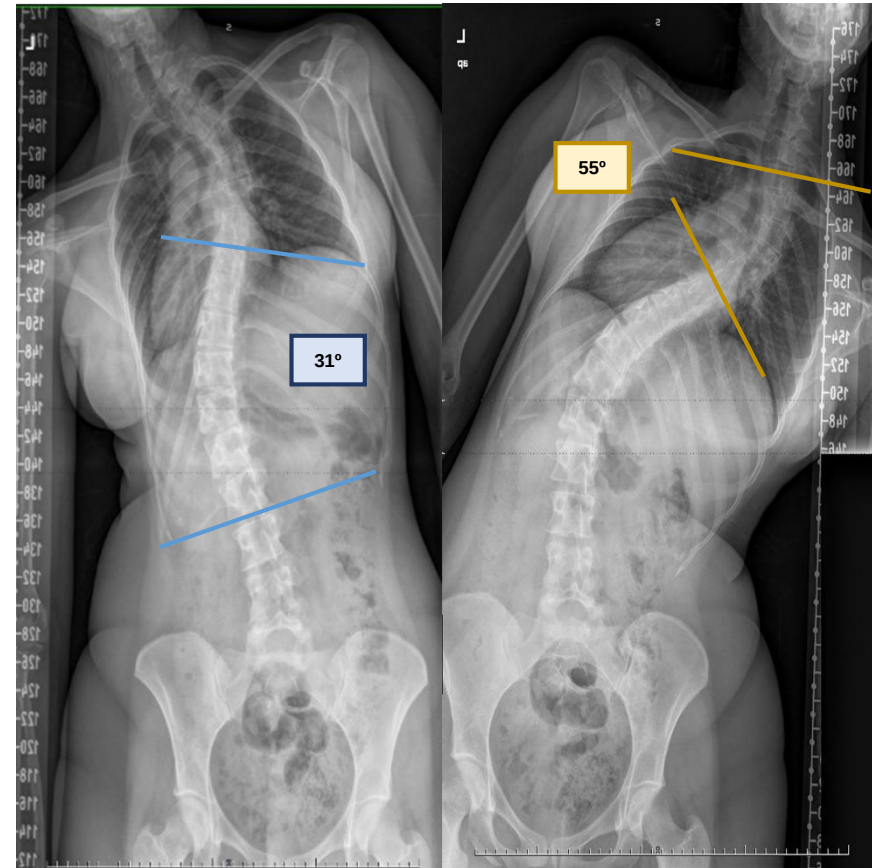

Bending Test.

MATERIAL Y MÉTODOS:

PRUEBAS COMPLEMENTARIAS:



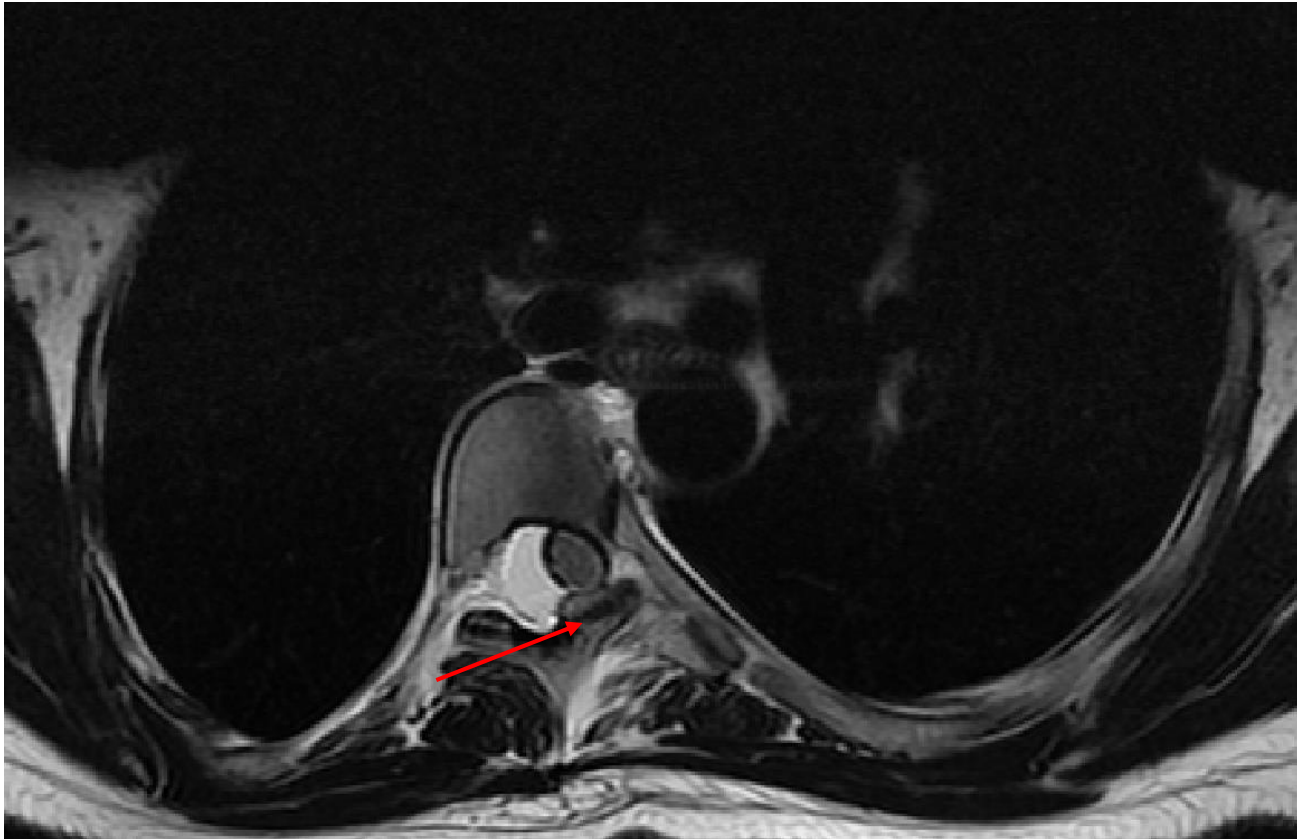

RM secuencia en T1.

DIAGNÓSTICO:

**Escoliosis
dorsolumbar atípica
secundaria a lipoma
intracanal- extradural.**



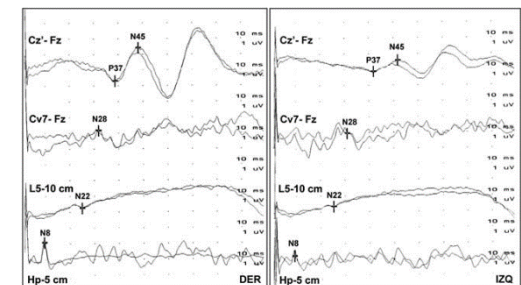

Neurofisiología preqx ok.

RESULTADOS:

INTERVENCIÓN QUIRÚRGICA:

1

1 año



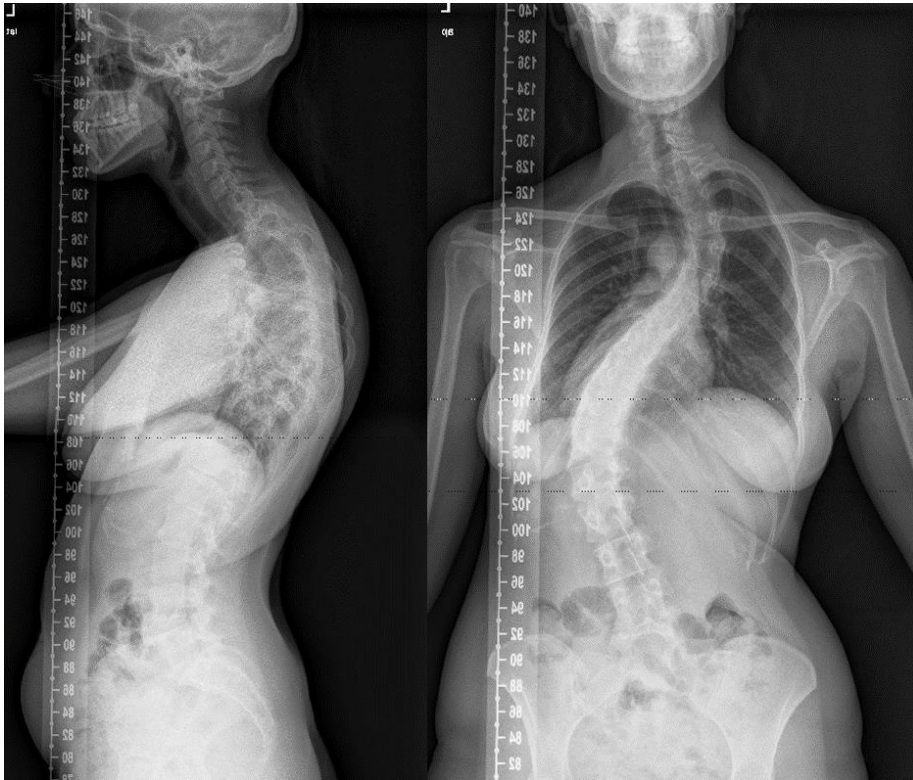

2

ARTRODESIS T2- L2



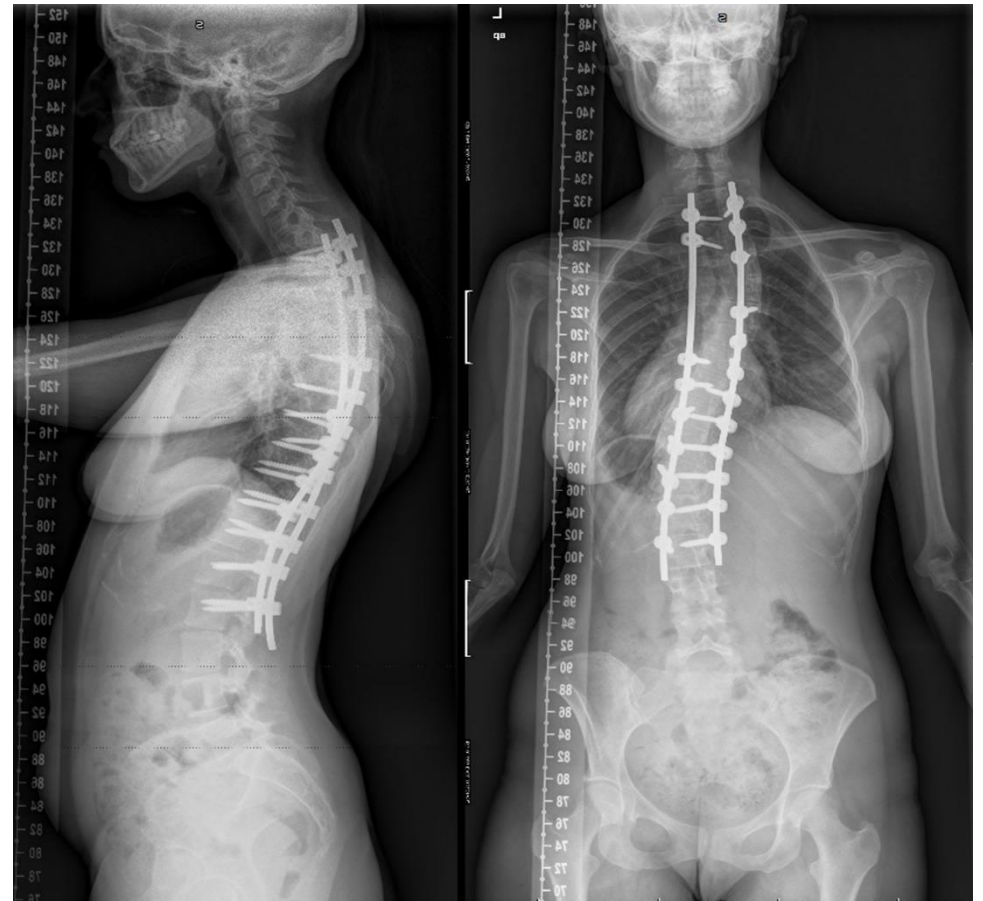

CONCLUSIONES:

CASOS DESCRITOS ASOCIACIÓN SEL Y ESCOLIOSIS

AUTOR	EDAD/SEX O	CAUSA SEL	IMC	LENK E	RANGO SEL	MANEJO
Kurt et al	52/M	Idiopática	29	-	L3- S2	Descompresión laminectomía
Sabharwal et al	14/F	Idiopática	-	5CN	Torácica entera	Instrumentación posterior
Han SR	49/M	Idiopática	29,5	5BN	L1- S2	Conservador
Este caso	25/F	Idiopática	26,1	-	T1-T7	Descompresión y artrodesis

MUCHAS GRACIAS POR SU ATENCIÓN